



Corrección específica
de su deformidad



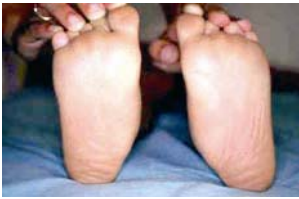

Pie plano infantil



Marcha en intraversión



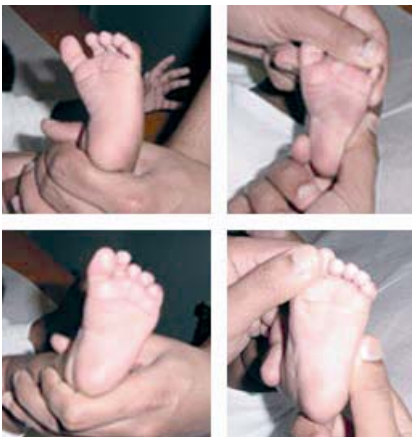

Metatarsus adductus